

【原著論文】

- Fujitomi Y, Kashima K, Ueda S, Yamada Y, Mori H, Uchida Y
Histopathological features of liver damage induced by laser ablation in rabbits
Lasers Surg Med (1999) 24(1), 14-23.
[PubMed ID: 10037347](#)
- Takeuchi Y, Daa T, Kashima K, Yokoyama S, Nakayama I, Noguchi S
Mutations of p53 in thyroid carcinoma with an insular component
Thyroid (1999) 9(4), 377-81.
[PubMed ID: 10319944](#)
- Miyake H, Yamada Y, Kawagoe T, Hori Y, Mori H, Yokoyama S
Intrapulmonary lymph nodes: CT and pathological features
Clin Radiol (1999) 54(10), 640-3.
[PubMed ID: 10541386](#)
- Noguchi T, Takeno S, Uchida Y, Shimoda H, Daa T, Yokoyama S
Clinicopathological and immunohistochemical study of cancer arising from
Barrett's esophagus
Oncol Rep (1999) 6(6), 1293-7.
[PubMed ID: 10523700](#)



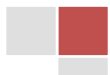

【症例報告】

- Sasaki A, Yokoyama S, Arita T, Inomata M, Kashima K, Nakayama I
Morules with biotin-containing optically clear nuclei in colonic tubular adenoma
Am J Surg Pathol (1999) 23(3), 336-41.
[PubMed ID: 10078926](#)
- 梅木 努, 安西三郎, 高崎修旨, 藤原作平, 高安 進, 横山繁生, 牧野信江
高度な炎症反応を伴った遊走性血栓性静脈炎
西日本皮膚科 (1999) 61(1), 7-10.
[J-GLOBAL ID: 200902181231664404](#)
- 藤富 豊, 内田雄三, 河田俊一郎, 永井敬之, 若山勝弘, 横山繁生
全周性乳頭近傍十二指腸腺腫内癌に対して十二指腸環状部分切除を施行した 1 例
手術 (1999) 54(3), 541-4.
[J-GLOBAL ID: 20090212224524153](#)
- 大塚英一, 宮崎幸彦, 森山恭子, 卯野規敬, 加島健司, 中山俊之, 左分利能生,
菊池 博, 那須 勝
間質性肺炎を伴い発症した EB ウイルス関連 Richter 症候群
臨床血液 (1999) 40(5), 402-7.
[J-GLOBAL ID: 200902191244566768](#)



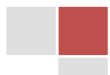

- 平賀聖久, 松浦泰雄, 蓮田慶太郎, 穴井秀明, 加島健司, 中山 巖

陳旧性腸結核と思われる病変内に発生した早期大腸癌の 1 例

臨床放射線 (1999) 44(2), 307-10.

J-GLOBAL ID: 200902115077965843

【総 説】

- 中山 巖, 加島健司, 駄阿 勉, 横山繁生

甲状腺島状癌 (insular carcinoma) の病理

病理と臨床 臨時増刊号 (1999) 17, 280.

J-GLOBAL ID: 200902151882290042

