

【原著論文】

- Marszalek A, Daa T, Kashima K, Nakayama I, Yokoyama S
Quantitative Immunohistochemical Analysis of the Expression of CD31 during Lung Development in the Rat
Cell Tissue Organs (2001) 169(1), 49-54. [J-GLOBAL ID: 201002168675734101](#)
- Marszalek A, Daa T, Kashima K, Nakayama I, Yokoyama S
Expression of vascular endothelial growth factor and its receptors in the developing rat lung
Jpn J Physiol (2001) 51(3), 313-8. [PubMed ID: 11492955](#)
- Goto M, Sonoda T, Shibuya H, Terashi H, Kai Y, Sato T, Takayasu S, Yokohama S
Digital syringomatous carcinoma mimicking basal cell carcinoma
Br J Dermatol (2001) 144(2), 438-9. [PubMed ID: 11251603](#)
- Takeno S, Noguchi T, Kikuchi R, Sato T, Uchida Y, Yokoyama S
Analysis of early (pT1) gastric cancer with submucosal invasion: surgical management and possibility to schedule less invasive surgery
Ann Surg Oncol (2001) 8(7), 605-10. [PubMed ID: 11508623](#)



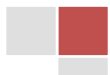

- Takeno S, Noguchi T, Takahashi Y, Kikuchi R, Uchida Y, Yokoyama S
Immunohistochemical and clinicopathologic analysis of response to
neoadjuvant therapy for esophageal squamous cell carcinoma
Dis Esophagus (2001) 14(2), 149-54. [PubMed ID: 11553227](#)
- Takeno S, Noguchi T, Kikuchi R, Sato T, Uchida Y, Yokoyama S
Analysis of the survival period in resectable stage IV gastric cancer
Ann Surg Oncol (2001) 8(3), 215-21. [PubMed ID: 11314937](#)
- Miyake H, Matsumoto A, Hori Y, Takeoka H, Kiyosue H, Hori Y, Mori H, Ueyama
S, Kashima K
Warthin's tumor of parotid gland on Tc-99m pertechnetate scintigraphy with
lemon juice stimulation: Tc-99m uptake, size, and pathologic correlation
Eur Radiol (2001) 11(12), 2472-8. [PubMed ID: 11734943](#)
- 加島健司, 長浜純二, 佐藤啓司, 棚町啓之, 平川としえ, 蒲池綾子, 駄阿 勉,
横山繁生, ト部省悟, 辻 浩一
細胞診検体からの HTLV-1 の検出
日本臨床細胞学会大分県支部会誌 (2001) 12(3), 14-6.
- 矢野信次, 加島健司, 駄阿 勉, 横山繁生, 中山 巖
ホルマリン固定材料を用いた免疫電顕による神経内分泌顆粒の同定
医学生物学電子顕微鏡技術学会誌 (2001) 15(2), 56-8.
[J-GLOBAL ID: 200902108226576638](#)



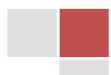

- 野口 剛, 内田雄三, 武野慎祐, 和田伸介, 橋本 剛, 加島健司
正しい外科切除標本の取り扱い方 8 食道の切除標本の取り扱い方
臨床外科 (2001) 56(12), 1439-43.
[J-GLOBAL ID: 200902146186974928](#)
- 長浜純二, 佐藤啓司, 棚町啓之, 加島健司, 檜原久司, 蒲池綾子, 駄阿 勉, 中山 巖,
横山繁生
産褥早期の子宮内膜細胞診検体に出現する異型細胞の由来に関する免疫細胞化学的
検討: 帝王切開時に採取された内膜検体を用いて
診断病理 (2001) 18(3), 226-30. [J-GLOBAL ID: 200902110622337608](#)

【症例報告】

- Daa T, Kashima K, Gamachi A, Nakayama I, Yokoyama S
Epithelial-myoepithelial carcinoma harboring p53 mutation
APMIS (2001) 109(4), 316-20. [PubMed ID: 11469504](#)
- Honda K, Kashima K, Daa T, Gamachi A, Nakayama I, Yokoyama S
Myxoid adrenal cortical adenoma
Pathol Int (2001) 51(11), 887-91. [PubMed ID: 11844057](#)
- Takahashi Y, Noguchi T, Takeno S, Uchida Y, Shimoda H, Yokoyama S
Gastrointestinal stromal tumor of the duodenal ampulla: report of a case
Surg Today (2001) 31(8), 722-6. [PubMed ID: 11510612](#)



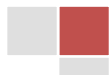

- Noguchi T, Takeno S, Takahashi Y, Sato T, Uchida Y, Yokoyama S
Primary adenocarcinoma of the cervical esophagus arising from heterotopic gastric mucosa
J Gastroenterol (2001) 36(10), 704-9. [PubMed ID: 11686482](#)
- Yasuda K, Shiraishi N, Adachi Y, Kitano S, Kashima K, Hata A
Laparoscopy-assisted distal gastrectomy for gastric malignant lymphoma
Surg Laparosc Endosc Percutan Tech (2001) 11(6), 372-4. [PubMed ID: 11822862](#)
- Inomata M, Kashima K, Adachi Y, Kitano S, Kakisako K, Kaketani K
A case of endocrine ductal carcinoma of the breast
Breast Cancer (2001) 8(3), 250-3. [PubMed ID: 11668250](#)
- 佐藤哲朗, 加島健司, 駄阿 勉, 蒲池綾子, 三浦 隆, 中城正夫, 在永光行, 内田雄三, 中山 巖, 横山繁生
胸腺腫に発生した胸腺癌の 1 例
診断病理 (2001) 18(4), 361-4. [J-GLOBAL ID: 200902134168308360](#)
- 卜部省悟, 本田浩一, 加島健司, 駄阿 勉, 横山繁生, 中山 巖
イカ生食により肝癌合併肝硬変患者に発生した *Vibrio vulnificus* 感染症の 1 剖検例
診断病理 (2001) 18(1), 38-40. [J-GLOBAL ID: 200902134485911764](#)
- 蒲池綾子, 加島健司, 駄阿 勉, 中山 巖, 横山繁生, 浅田裕司, 高安 進
Solitary sclerotic fibroma の 1 例
診断病理 (2001) 18(1), 89-90. [J-GLOBAL ID: 200902194131199318](#)



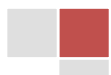

2001 年度 研究業績

- 加島健司, 駄阿 勉, 蒲池綾子, 高山泰弘, 奈須伸吉, 今川全晴, 野村芳雄, 中山 巖, 横山繁生
交叉性精巣転位を伴ったミューラー管遺残症の 1 例
診断病理 (2001) 18(1), 58-60. [J-GLOBAL ID: 200902159083418401](#)
- 加島健司, 駄阿 勉, 蒲池綾子, 中山 巖, 横山繁生, 藤吉健児
乳房 cystic hypersecretory duct carcinoma の 1 例
診断病理 (2001) 18(2), 121-3. [J-GLOBAL ID: 200902131539116281](#)
- 駄阿 勉, 蒲池綾子, 加島健司, 中山 巖, 横山繁生, 鈴木正志
喉頭 intra- neural striated muscle の 1 例 : neuromuscular choristoma との異同
診断病理 (2001) 18(3), 248-50. [J-GLOBAL ID: 200902112147930822](#)
- 加島健司, 緒方正男, 今村朋之, 吉良慎一郎, 蒲池綾子, 駄阿 勉, 菊池 博, 中山 巖, 横山繁生
結晶蓄積性組織球症(crystal-storing histiocytosis)を伴った多発性骨髓腫の 1 例
診断病理 (2001) 18(4), 411-3. [J-GLOBAL ID: 200902174000654922](#)
- 蒲池綾子, 加島健司, 駄阿 勉, 中山 巖, 横山繁生, 福永淳治
Inflammatory cloacogenic polyp の 2 例
診断病理 (2001) 18(4), 385-7. [J-GLOBAL ID: 200902130876695459](#)
- 卜部省悟, 辻 浩一, 加島健司, 幸野和洋, 大野栄治, 佐分利能生, 横山繁生, 中山 巖
Myeloid/Natural killer(NK)cell precursor acute leukemia の 1 例
診断病理 (2001) 18(4), 403-6. [J-GLOBAL ID: 200902175778072234](#)



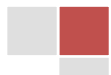

- 佐藤哲郎, 蒲池綾子, 加島健司, 駄阿 勉, 三浦芳子, 中山 巖, 横山繁生
続発性 anetoderma を伴った毛母腫の 1 例
診断病理 (2001) 18(4), 419-21. [J-GLOBAL ID: 200902187548222294](#)
- 渋谷博美, 浅田裕司, 寺師浩人, 山口都美子, 安西三郎, 波多野豊, 高安 進, 森 照明,
横山繁生
再発を繰り返し脳実質に浸潤した頭部原発の隆起性皮膚線維肉腫の 1 例
Skin Cancer (2001) 16(1), 77-82. [J-GLOBAL ID: 200902163358357685](#)
- 佐藤哲郎, 蒲池綾子, 加島健司, 駄阿 勉, 三浦芳子, 中山 巖, 横山繁生
骨髓線維症患者の耳下腺に発生した fibrous hematopoietic tumor (腫瘍形成型骨
髄線維症) の 1 例
日本唾液腺学会誌 (2001) 42, 19-21. [J-GLOBAL ID: 200902113451220935](#)
- 駄阿 勉, 賀来直美, 加島健司, 蒲池綾子, 横山繁生
p53 mutation を伴った epithelial-myoepithelial carcinoma の 1 例
日本唾液腺学会誌 (2001) 42, 54-5. [J-GLOBAL ID: 200902101216050650](#)
- 寺師浩人, 松尾由紀, 竹尾直子, 多田英行, 浅田祐司, 園田広典, 高下光弘, 渋谷博美,
藤原作平, 高安 進, 横山繁生
腱移行術による機能再建を施行した橈骨神経本幹の Malignant Peripheral Nerve
Sheath Tumor (MPNST)
Skin Cancer (2001) 16, 319-23. [J-GLOBAL ID: 200902171520259555](#)



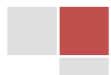

- 賀来直美, 駄阿 勉, 加島健司, 浦池綾子, 横山繁生, 末永 智
骨髓線維症患者の耳下腺に発生した Fibrous hematopoietic tumor (腫瘍形成型
骨髓線維症) の 1 例
日本唾液腺学会誌 (2001) 42, 19-21. [J-GLOBAL ID: 200902113451220935](#)
- 鳥島竜太郎, 永井敬之, 中嶋 宏, 大河原均, 大宅宗治, 藤富 豊, 加島健司, 村上和成,
藤岡利生
十二指腸下行脚原発早期悪性リンパ腫の 1 例
Gastroenterol Endosc (2001) 43(9), 1842-6. [J-GLOBAL ID: 200902191514997510](#)
- 佐藤啓司, 長浜純二, 加島健司, 駄阿 勉, 横山繁生
ステロイド[脂質]細胞腫瘍の 1 例
日本臨床細胞学会雑誌 (2001) 40(1), 87-8. [J-GLOBAL ID: 200902158012020966](#)

【総 説】

- 横山繁生
21 世紀の病理学の指針
臨床検査 (2001) 45, 786.

