

【原著論文】

- Gamachi A, Kashima K, Daa T, Nakatani Y, Tsujimoto M, Yokoyama S
Aberrant intranuclear localization of biotin, biotin-binding enzymes, and beta-catenin in pregnancy-related endometrium and morule-associated neoplastic lesions
Modern Pathology (2003) 16(11), 1124-31.
[PubMed ID: 14614052](#)
- Yano S, Kashima K, Daa T, Urabe S, Tsuji K, Nakayama I, Yokoyama S
An antigen retrieval method using an alkaline solution allows immunoelectron microscopic identification of secretory granules in conventional epoxy-embedded tissue sections
J Histochem Cytochem (2003) 51(2), 199-204.
[PubMed ID: 12533528](#)
- 矢野信次, 加島健司, 駄阿 勉, ト部省吾, 辻 浩一, 中山 巖, 横山繁生
ホルマリン固定試料における神経内分泌カ粒同定のための迅速免疫電顕法
医学生物学電子顕微鏡技術学会誌 (2003) 17(1), 13-5.
[J-GLOBAL ID: 200902259425819807](#)
- 丸田淳子, 橋本信裕, 山下裕人, 山下弘行, 野口志郎, 横山繁生
改良 Ultrafast Papanicolaou 染色を用いた 甲状腺迅速細胞診
日本臨床細胞学会雑誌 (2003) 42(3), 212-7.
[J-GLOBAL ID: 200902283197201227](#)



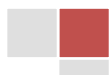

【症例報告】

- Kaku N, Kashima K, Daa T, Nakayama I, Kerakawauchi H, Hashimoto H, Yokoyama S

Multiple spindle cell lipomas of the tongue: report of a case

APMIS (2003) 111(5), 581-5.

[PubMed ID: 12887510](#)

- Yada K, Inomata M, Adachi Y, Kitano S, Kashima K, Sakai M, Sakai I
- Peutz-Jeghers polyposis with bleeding from polyps of the sigmoid colon successfully treated by laparoscopic surgery

Digestive Endoscopy (2003) 15(1), 51-4.

[J-GLOBAL ID: 200902261431929058](#)

- Otani Y, Anzai S, Shibuya H, Fujiwara S, Takayasu S, Asada Y, Terashi H, Takuma M, Yokoyama S

Churg-Strauss syndrome (CSS) manifested as necrosis of fingers and toes and liver infarction

J Dermatol (2003) 30(11), 810-5.

[PubMed ID: 14684939](#)

- Kimura Y, Kashima K, Daa T, Tou Y, Hanzawa K, Nakayama I, Yokoyama S
- Phlebosclerotic colitis coincident with carcinoma in adenoma

Pathology International (2003) 53(10), 721-5.

[PubMed ID: 14516325](#)



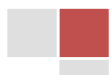

2003 年度 研究業績

- Nagai T, Fujiyoshi K, Takahashi K, Torishima R, Nakashima H, Uchida A, Ookawara H, Fujitomi Y, Suzuki K, Yokoyama S, Sato R, Murakami K, Fujioka T
Ileal schwannoma in which blood loss scintigraphy was useful for diagnosis
Intern Med (2003) 42(12), 1178-82. [PubMed ID: 14714954](#)
- 木村靖彦, 駄阿 勉, 賀来直美, 加島健司, 針里 栄, 小野由美子, 中山 巖, 横山繁生
PCR にて単純ヘルペスウイルス 2 型を同定できたウイルス関連血球どん食症候群
(VAHS)の1 剖検例
診断病理 (2003) 20(4), 348-52. [J-GLOBAL ID: 200902296491878850](#)
- 三戸克彦, 加島健司, 駄阿 勉, 清水史明, 藤原作平, 中山 巖, 横山繁生
Verrucous hemangioma を伴う Cobb 症候群の 1 例
診断病理 (2003) 20(4), 344-7. [J-GLOBAL ID: 200902207662739745](#)
- 木村靖彦, 駄阿 勉, 加島健司, 蒲池綾子, 矢口久枝, 中山 巖, 横山繁生
外陰部に生じた cellular pseudosarcomatous fibroepithelial stromal polyp の 1
例
診断病理 (2003) 20(2), 171-4. [J-GLOBAL ID: 200902247847775839](#)
- 加島健司, 駄阿 勉, 中山 巖, 卯野規敬, 大塚英一, 菊池 博, 横山繁生
EBER/CD30/CD20 陽性 Reed-Sternberg 様巨細胞を伴う末梢T細胞性リンパ腫の
1 例
診断病理 (2003) 20(3), 301-4. [J-GLOBAL ID: 200902295891537427](#)



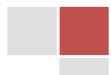

- 三戸克彦, 加島健司, 駄阿 勉, 三浦 隆, 中城正夫, 中山 巖, 横山繁生

嚢胞形成を伴ったいわゆる肺良性転移性平滑筋腫の 1 例

診断病理 (2003) 20(2), 120-3. [J-GLOBAL ID: 200902217571595681](#)

- 上尾哲也, 加島健司, 駄阿 勉, 中山 巖, 横山繁生, 迫田隆吉, 白石泰三

前立腺 cribriform hyperplasia の 1 例

診断病理 (2003) 20(2), 160-2. [J-GLOBAL ID: 200902247473982584](#)

- 加島健司

非定型的な細胞像を伴った耳下腺多形腺腫の 1 例

日本臨床細胞学会大分県支部会誌 (2003) 14, 26-7.

[J-GLOBAL ID: 200902212544365974](#)

- ト部省悟, 辻 浩一, 木場文男, 上尾裕昭, 加島健司, 駄阿 勉, 横山繁生, 中山 巖

大網に発生した deciduoid mesothelioma の 1 例

診断病理 (2003) 20(2), 146-9. [J-GLOBAL ID: 200902279657534273](#)

- 賀来直美, 駄阿 勉, 加島健司, 横山繁生, 吉田和秀, 鈴木正志

多彩な組織像を呈した耳下腺癌肉腫の 1 例

日本唾液腺学会誌 (2003) 44, 25-7. [J-GLOBAL ID: 200902235502527702](#)

- 上尾哲也, 本田浩一, 加島健司, 駄阿 勉, 中山 巖, 横山繁生

小腸多発性 gastrointestinal stromal tumor と小脳こう芽腫を合併した von Recklinghausen 病の 1 剖検例

診断病理 (2003) 20(2), 187-91. [J-GLOBAL ID: 200902248654289631](#)



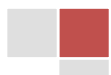

- 近藤能行, 加島健司, 駄阿 勉, 中山 巖, 川上克彦, 横山繁生

頸部の異所性過誤腫性胸腺腫の1例

診断病理 (2003) 20(3), 232-5. [J-GLOBAL ID: 200902263843597702](#)

- 矢田一宏, 加島健司, 駄阿 勉, 中山 巖, 黒田芳信, 田中康一, 横山繁生

気管支拡張症に合併した腐生的肺放線菌症の1例

診断病理 (2003) 20(2), 117-9. [J-GLOBAL ID: 200902251699523482](#)

- 木村靖彦, 加島健司, 駄阿 勉, 倉富英治, 中山 巖, 横山繁生

拇指に生じた血管平滑筋肉腫の1例

診断病理 (2003) 20(3), 291-4. [J-GLOBAL ID: 200902289504753427](#)

- 後藤英貴, 甲斐俊一, 佐藤美帆, 中野大作, 横山繁生

嫌色素性腎細胞癌の1例

日本臨床細胞学会大分県支部会誌 (2003) 14, 19-21.

[J-GLOBAL ID: 200902299736976711](#)

【総 説】

- 横山繁生, 駄阿 勉, 加島健司

皮膚腫瘍 ―最近の考え方― ヘン平上皮癌

病理と臨床 (2003) 21(12), 1337-43.

[J-GLOBAL ID: 200902267323614758](#)



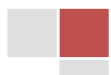

【著 書】

● 横山繁生

異形成（96頁），異所形成（108頁），異所性（108頁），異所性組織（109頁），インサイチュー（150頁），外因（311頁），陥凹（433頁），奇形（512～513頁），偽性嚢胞（521頁），機能性疾患（531頁），機能不全（533頁），狭窄（577頁），胸腺リンパ体質（581頁），気瘤（603頁），形成不全体質（683頁），外科病理学（697頁）

医学大辞典（伊藤正男，井村裕夫，高久史磨・編集），医学書院，2003.

