

【原著論文】

- Daa T, Yada N, Kashima K, Suzuki M, Yokoyama S:
Alteration of SMADA does not participate in tumorigenesis of adenoid cystic carcinoma of the salivary gland.
Molecular Medicine Reports (2009) 2, 13-5.
[PubMed ID: 21475783](#)
- 甲斐俊一, 保里美帆, 後藤英貴, 加島健司, 駄阿 勉, 矢田直美, 横山繁生 :
乳癌におけるセンチネルリンパ節の術中細胞診－Diff-Quik 染色を用いた多割面捺印標本の有用性.
日本臨床細胞学会雑誌 (2009) 48(3), 110-3.
[J-GLOBAL ID: 200902209061587886](#)
- 横山繁生 :
良性皮膚病変の細胞診.
Kyushu Bran. Jap. Soc. Clin. Cytol (2009) 40, 13-20.
[J-GLOBAL ID: 201002270377186451](#)
- 横山繁生 :
皮膚細胞診 : 良性病変を中心に.
日本臨床細胞学会雑誌 (2009) 47, 416.
[J-GLOBAL ID: 200902237562714563](#)



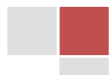

- 後藤真由子, 後藤瑞生, 甲斐宣貴, 藤原作平, 横山繁生 :

乳頭状汗腺癌.

西日本皮膚科 (2009) 71(5), 469-70.

J-GLOBAL ID: 200902273860904347

【症例報告】

- Tanahashi J, Kashima K, Daa T, Yada N, Fujiwara S, Yokoyama S:

Merkel cell carcinoma co-existent with sebaceous carcinoma of the eyelid.

J Cutan Pathol (2009) 36(9), 983-6.

PubMed ID: 19017040

- 上田貴威, 加島健司, 駄阿 勉, 矢田直美, 近藤能行, 岡本朋代, 安倍信幸, 平野 隆,

鈴木正志, 横山繁生 :

鼻腔・副鼻腔奇形癌肉腫(sinonasal teratocarcinosarcoma)の1例.

診断病理 (2009) 26(1), 20-3.

J-GLOBAL ID: 200902251782636817

- 宗石理沙, 佐々木人大, 駄阿 勉, 加島健司, 矢田直美, 廣石和章, 岡田さおり,

横山繁生 :

大腸成分に癌化と平滑筋細胞の顆粒状変化を認めた卵巢成熟奇形腫の1例.

診断病理 (2009) 26(3), 164-7.

J-GLOBAL ID: 200902246336171122



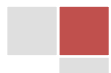

- 矢田直美, 加島健司, 高橋喜浩, 山口健司, 河野憲司, 柳澤繁孝, 駄阿 勉, 棚橋 仁, 横山繁生 :

原発性エナメル上皮癌の 1 例.

診断病理 (2009) 26(3), 199-203.

J-GLOBAL ID: 200902221263271198

- 高野優佳子, 局 隆夫, 後藤瑞生, 加藤愛子, 片桐一元, 藤原作平, 横山繁生, 迫 祐介, 熊本俊秀 :

Lupus erythematosus profundus に伴って筋の線維化を認めた 1 例.

西日本皮膚科 (2009) 71(1), 11-6.

J-GLOBAL ID: 200902243089170844

- 上田貴威, 加島健司, 矢田直美, 駄阿 勉, 井上 亨, 佐藤文憲, 三股浩光, 横山繁生 :
- 前立腺悪性葉状腫瘍の 1 例.

診断病理 (2009) 26(4), 281-4.

J-GLOBAL ID: 200902207634833264

【総 説】

- 横山繁生 :

皮膚細胞診.

Medical Technology 2009 37(10), 1022-3.



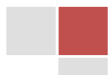

【著 書】

● 横山繁生：

異形成(111 頁), 異所形成(124 頁), 異所性(124 頁), 異所性組織(126 頁), インサイ
チュー(174 頁), 外因(346 頁), 陥凹(483 頁), 奇形(574 頁), 偽性嚢胞(584 頁),
機能性疾患(595 頁), 機能不全(597 頁), 狭窄(646 頁), 胸腺リンパ体質(651 頁),
気瘤(677 頁), 形成不全体質(766 頁), 外科病理学(783 頁).

医学大辞典 (第 2 版) , 医学書院, 2009.

